

A IMPORTÂNCIA DO ACOMPANHAMENTO ODONTOLÓGICO EM PACIENTES COM ALZHEIMER

Laysla Maria de Lourdes Bezerra Mendes - Graduando do Curso de Odontologia da UNIFACISA - PB
Smyrna Luiza Ximenes de Souza - Orientadora – Doutora em Odontologia, UNIFACISA - PB
Contatos: layslabmduarte@gmail.com; smyrna.souza@maisunifacisa.com.br;

A IMPORTÂNCIA DO ACOMPANHAMENTO ODONTOLÓGICO EM PACIENTES COM ALZHEIMER

- O objetivo deste trabalho é mostrar, através de um relato de caso clínico, a importância do acompanhamento odontológico para pacientes com Alzheimer.
- Sem a adequação do meio bucal, não é possível manter um equilíbrio da saúde sistêmico .
- Paciente idosa chegou na clínica com diversas demandas. Sua queixa principal era não conseguir se alimentar devido a quantidade de ulcerações aftosas em que estava acometida.

A IMPORTÂNCIA DO ACOMPANHAMENTO ODONTOLÓGICO EM PACIENTES COM ALZHEIMER

➤ Aspecto clínico:



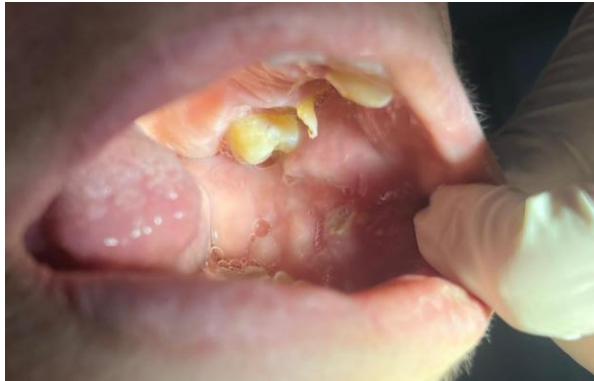

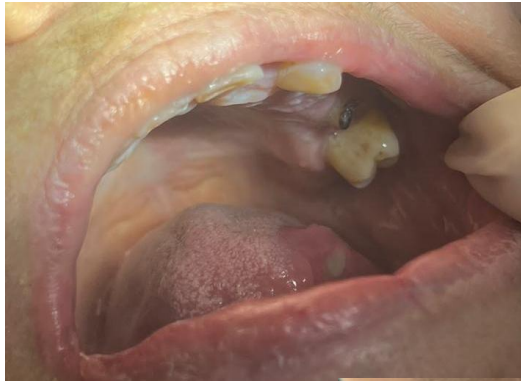

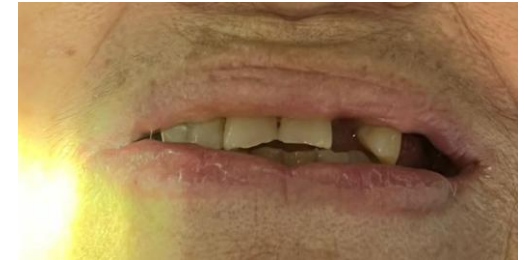

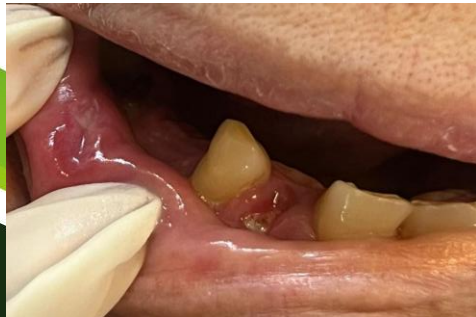

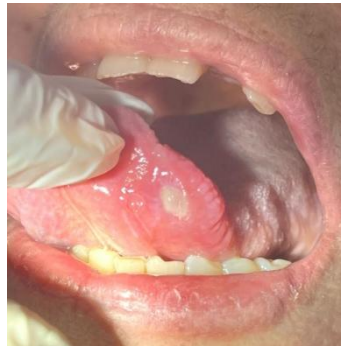

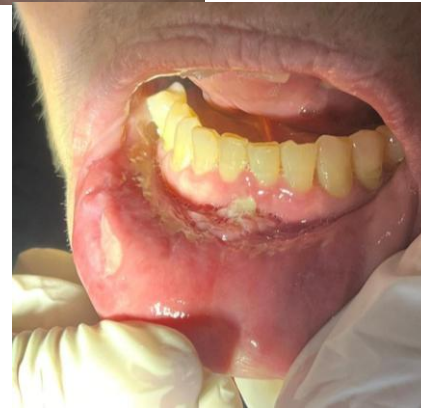

A IMPORTÂNCIA DO ACOMPANHAMENTO ODONTOLÓGICO EM PACIENTES COM ALZHEIMER

- A presença de tantas ulcerações fez-se necessário verificar através de exames laboratoriais a condição sistêmica da paciente.
- Foi solicitado exames de imagem.
- Foi prescrito hidratante labial para a xerostomia e Omcilon orabase para as lesões.
- Foi feita orientação de higiene bucal para a cuidadora e recomendado que a higienização fosse feito por ela.

A IMPORTÂNCIA DO ACOMPANHAMENTO ODONTOLÓGICO EM PACIENTES COM ALZHEIMER

➤ Aspecto Radiográfico:



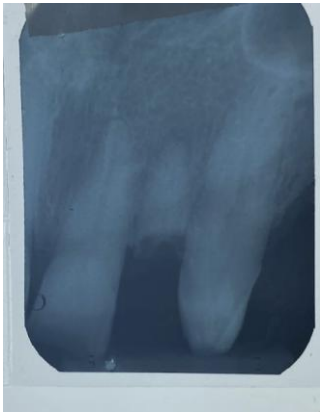

Resto radicular do 22



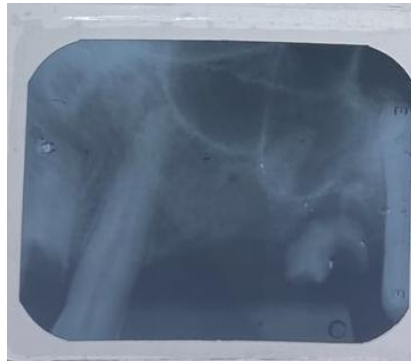

Resto radicular do 25



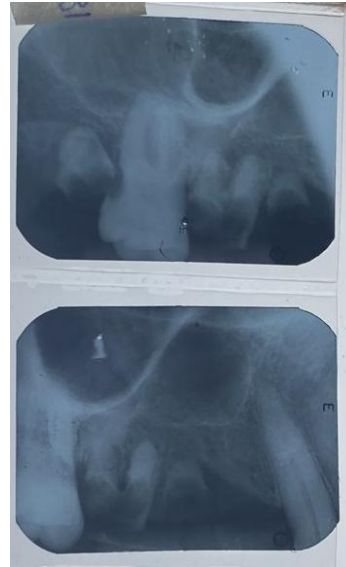

Restos radiculares dos 18, 16, 15,14

A IMPORTÂNCIA DO ACOMPANHAMENTO ODONTOLÓGICO EM PACIENTES COM ALZHEIMER

- Foi realizado instrumentação manual para remoção de todo cálculo subgingival.
- Foi realizado remoção dos restos radiculares
- Foi realizado moldagem para confecção de placa oclusal
- Foi feito encaminhamento para um geriatra devido alteração no hemograma.

A IMPORTÂNCIA DO ACOMPANHAMENTO ODONTOLÓGICO EM PACIENTES COM ALZHEIMER

- Registro do resto radicular removido



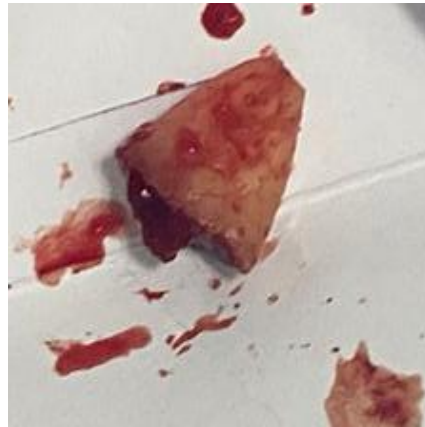

A IMPORTÂNCIA DO ACOMPANHAMENTO ODONTOLÓGICO EM PACIENTES COM ALZHEIMER

- O acompanhamento odontológico em pacientes com comprometimento sistêmico e cognitivo é de grande importância para melhora de sua qualidade de vida.